

SZYCIK ALEKSANDER DANIEL Nr Dokumentacji: 2711/15
69012004970, od 2022/07/18

Badania własne (EKG, USG, itp.)

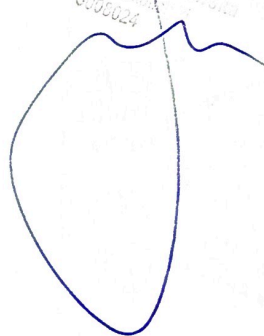
18/07/2022 13:01

W badaniu USG OP: gałka oczna o wymiarach i kształcie zmniejszonym jak w nadwzroczności, w obrębie KCSz c. szkliste z nielicznymi zageszczeniami jak w metach, siatkówka przylega we wszystkich kwadrantach. Na tarczy n II pojedyncze hiperechogenne kuliste zageszczenia o charakterze druzów powierzchniowych. Cień n. II bz.

Wn: Druzy powierzchniowe tarczy n II oka prawego

lek. AGNIESZKA WAŚKOWSKA , lekarz, PWZ 3008024

lek. Agnieszka Waśkowska
specjalista okulistyki
3008024



Klinika Okulistyki - Pracownia USG

Uniwersyteckie Centrum Kliniczne w Gdańsku



Lekarz: Klinika Okulistyki UCK
Badający: Agnieszka Waśkowska

ID pacjenta: 69012004970
Pacjent: Aleksander Szycik
Data urodzenia:
Data: 2022-07-18

